Accede a apuntes, guías, libros y más de tu carrera

Signos de la Exploración Abdominal

3 pag.

Descargado por rubi (rubisp0504@gmail.com)

Encuentra más documentos en www.udocz.com

Signos de la Exploración Abdominal

MEDI NOTAS
medinotas_

Signo de Aaron	Dolor o presión en el epigastrio o el tórax anterior al aplicar una presión firme y persistente sobre el punto de McBurney	**Apendicitis Aguda**
Signo de Bassler	Dolor agudo que aparece al comprimir el apéndice entre la pared abdominal y la cresta iliaca	**Apendicitis Crónica**
Signo de Blumberg	Sensibilidad de rebote pasajera en la pared abdominal	**Inflamación Peritoneal**
Signo de Carnett	Perdida de la sensibilidad abdominal al contraer los músculos de la pared abdominal	**Foco intraabdominal de dolor abdominal**
Signo de Chandelier	Dolor extremo en el abdomen inferior y la pelvis al movilizar el cuello uterino	**Enfermedad inflamatoria pélvica**
Signo de Charcot	Dolor intermitente en el cuadrante superior derecho de abdomen, ictericia y fiebre	**Coledocolitiasis**
Signo de Claybrook	Acentuación de los ruidos respiratorios y cardiacos en toda la pared abdominal	**Rotura de víscera abdominal**

Descargado por rubi (rubisp0504@gmail.com)
Encuentra más documentos en www.udocz.com

Signo de Courvoisier

Vesícula biliar palpable en presencia de ictericia → **Tumor periampular**

Signo de Cruveilheier

Varices venosas en el ombligo → **Hipertensión portal**

Signo de Cullen

Color azulado periumbilical → **Hemoperitoneo**

Signo de Danforth

Dolor en el hombro al inspirar → **Hemoperitoneo**

Signo de Fothergill

Masa en la pared abdominal que no atraviesa la línea media y sigue siendo palpable cuando se contrae el músculo recto abdominal → **Hematomas del músculo recto abdominal**

Signo de Grey Turner

Zonas locales de cambio de color alrededor del ombligo y en los costados → **Pancreatitis hemorrágica aguda**

Signo de Kehr

Dolor en el hombro izquierdo en decúbito supino al comprimir el cuadrante superior izquierdo del abdomen → **Hemoperitoneo (especialmente de origen esplénico)**

Signo de Mannkopf

Aceleración del pulso al palpar un abdomen doloroso → **Ausente si el paciente finge estar enfermo**

Descargado por rubi (rubisp0504@gmail.com)
Encuentra más documentos en www.udocz.com

MEDI NOTAS
medinotas_

Signo de Murphy

Dolor causado por la inspiración al comprimir el cuadrante superior derecho del abdomen

→ **Colecistitis aguda**

Signo del Obturador

La flexión con rotación externa del muslo derecho en decúbito supino provoca dolor hipogástrico

→ **Absceso pélvico o masa inflamatoria en la pelvis**

Signo de Psoas Iliáco

Dolor al levantar y extender la pierna contra resistencia

→ **Apendicitis con absceso retrocecal**

Signo de Ransohoff

Pigmentación amarillenta de la región umbilical

→ **Rotura del conducto colédoco**

Signo de Rovsing

Dolor en el punto de McBurney al comprimir el cuadrante inferior izquierdo del abdomen

→ Apendicitis Aguda

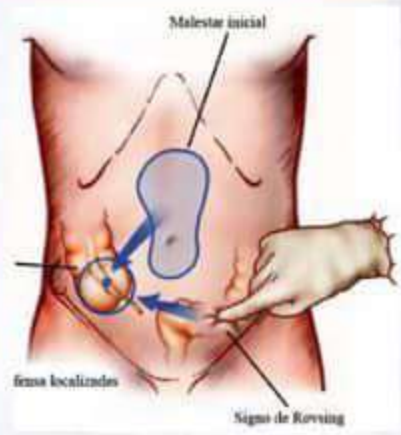

Signo de Ten Horn

Dolor al traccionar suavemente el testículo derecho

→ Apendicitis Aguda

Descargado por rubi (rubisp0504@gmail.com)
Encuentra más documentos en www.udocz.com